Формирование и дифференцировка зубного зачатка

PEDIATRIC
UNIVERSITY



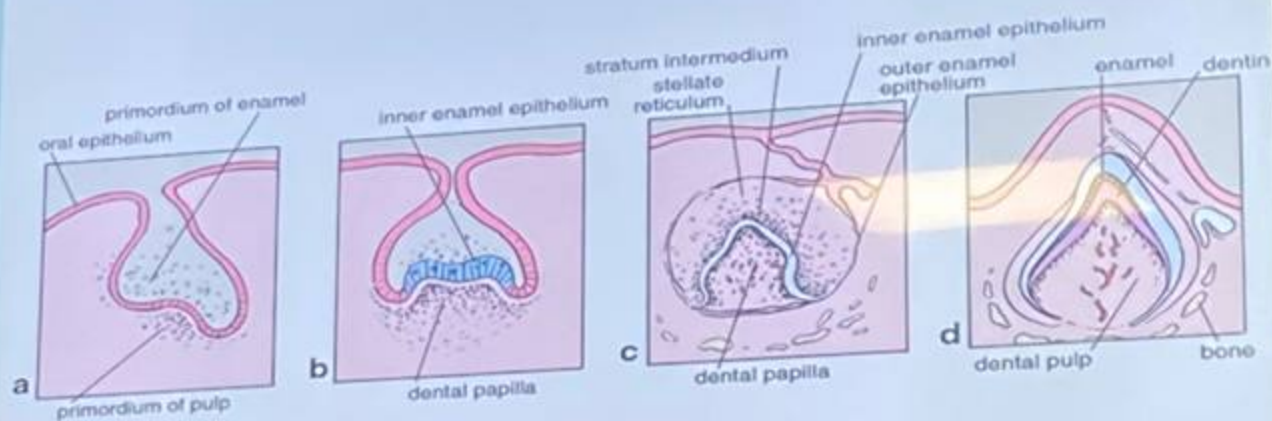

Ross M. H., Pawlina W. Histology, 6th ed., 2011

Стадия «шапочки»



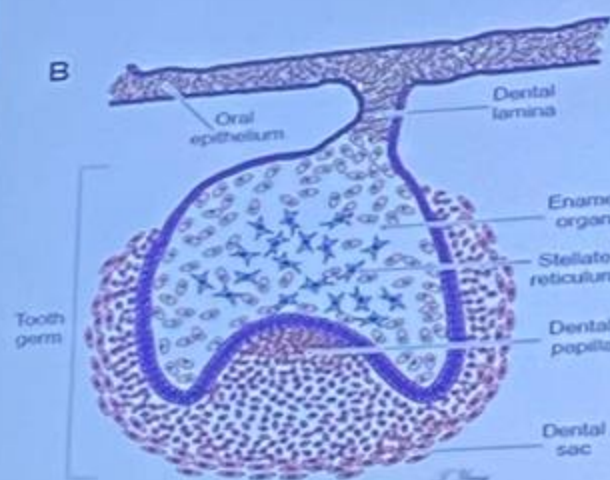

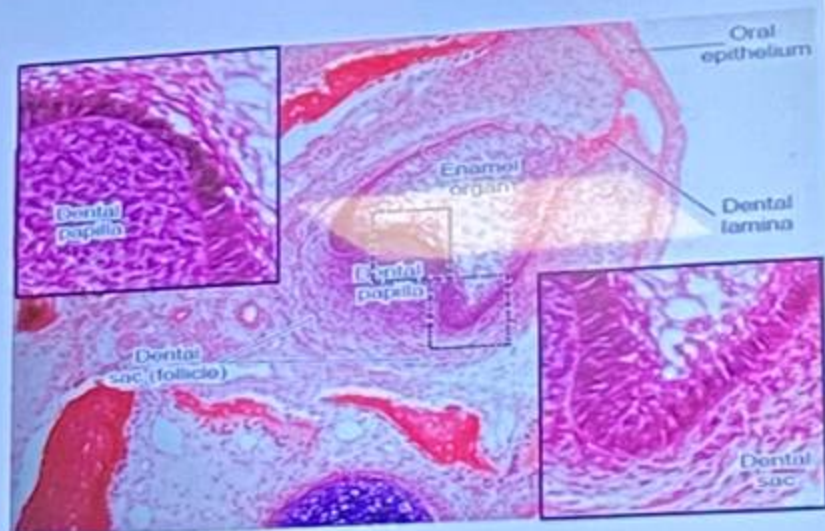

Atlas of Histology with Functional and Clinical Correlations, D.Cui, 2011

Стадия «колокольчика»



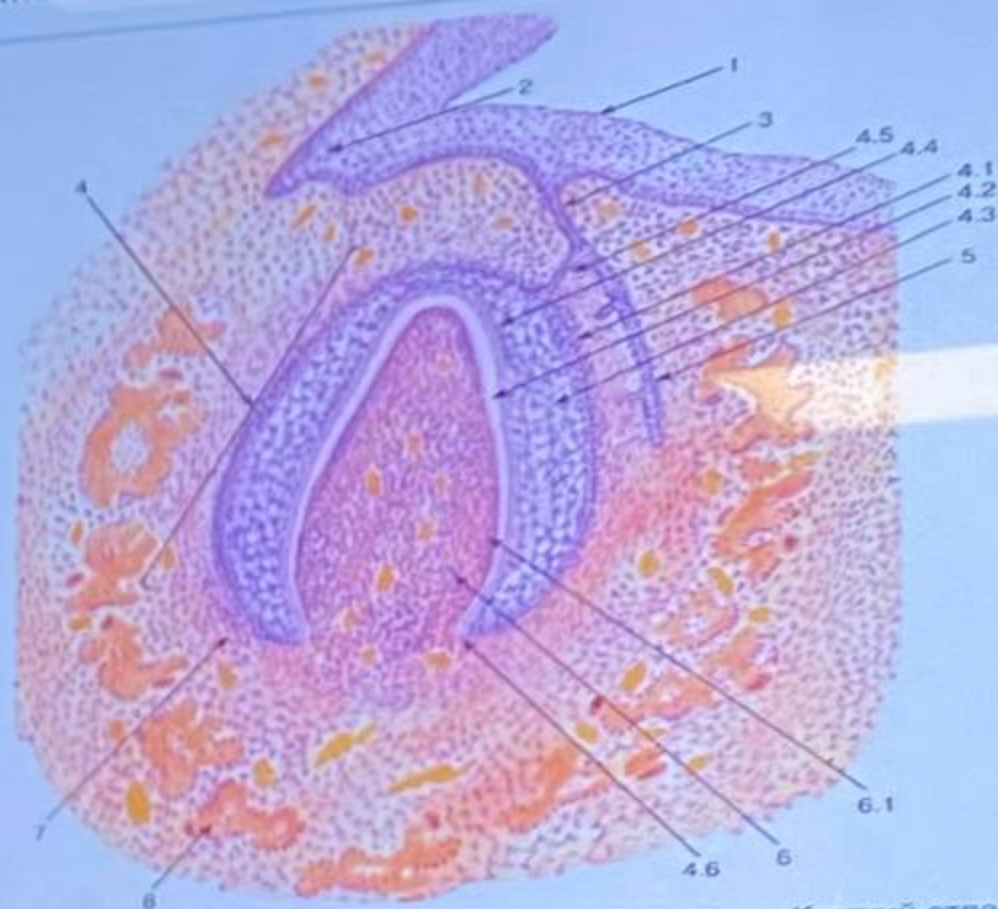

С.И. Юшканцева, В.Л. Быков, Гистология, цитология, эмбриология. Краткий атлас, 2006

Ранние стадии развития зуба



Рис. 255. Схема развития зуба:
а — эпителий десны; б — зубная пластинка; в — эпителиальные зубные органы; г — зубные сосочки (по Штеру).

Афанасьев Ю.И., Юрина Н.А., Котовский Е.Ф. и др., 2013

Формирование корня зуба



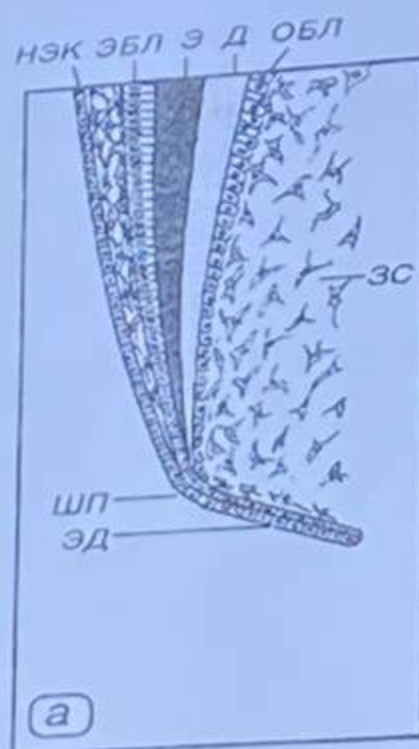

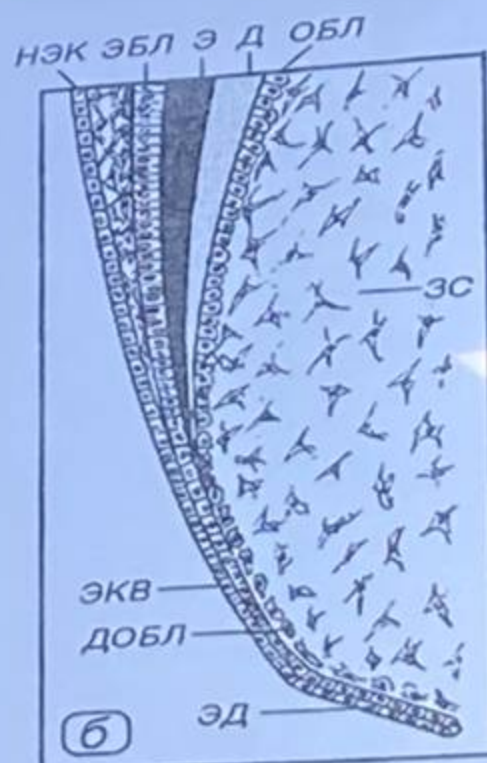

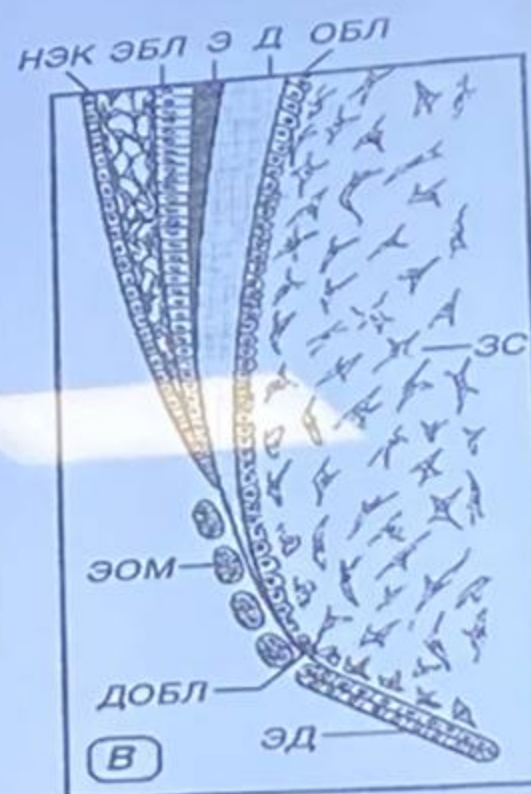

В.Л. Быков, Гистология и эмбриология органов полости рта человека, 1996

Стадия «колокольчика»

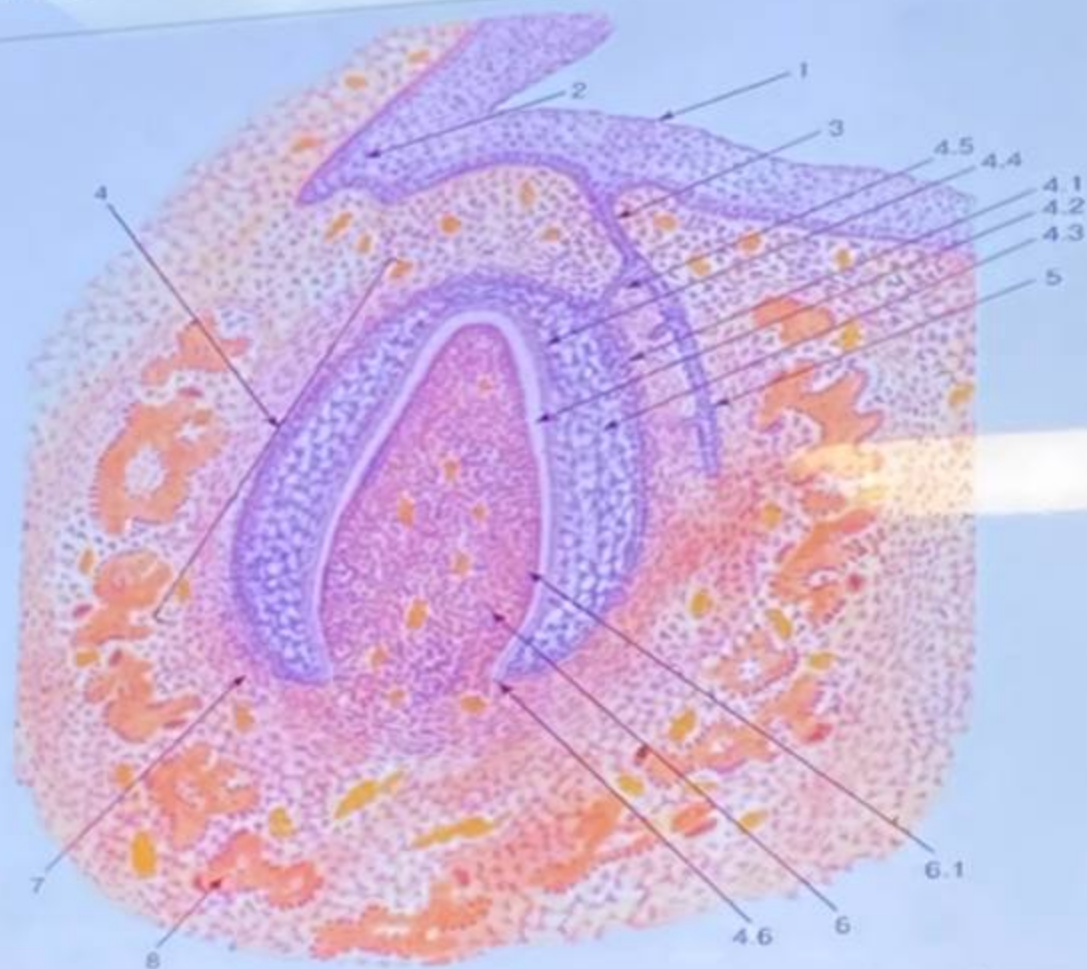

С.И. Юшканцева, В.Л. Быков, Гистология, цитология, эмбриология. Краткий атлас, 2006

Источники развития тканей зуба

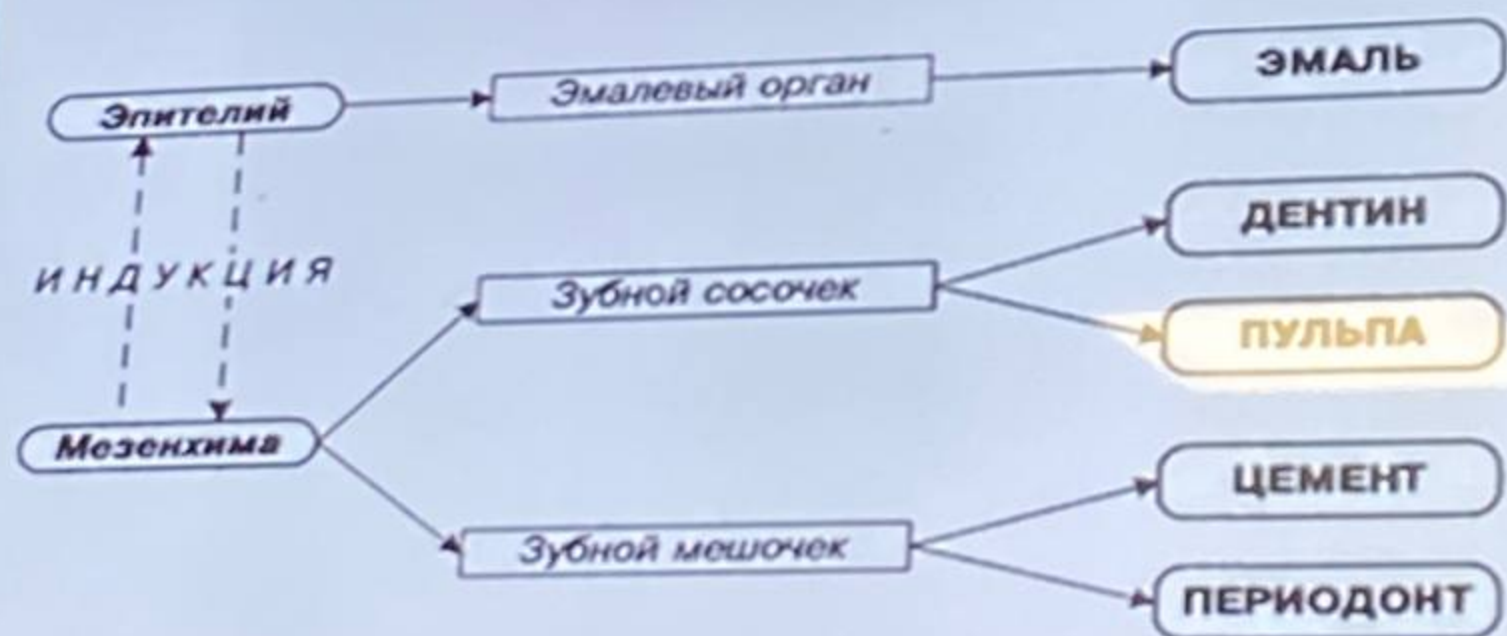

Прорезывание зуба



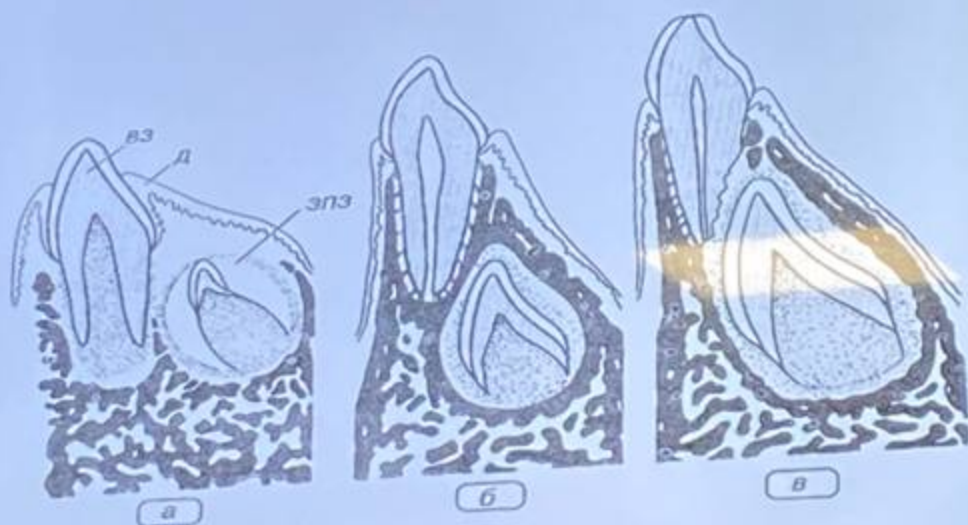

В.Л. Быков, Гистология и эмбриология органов полости рта человека, 1996

Поздняя стадия



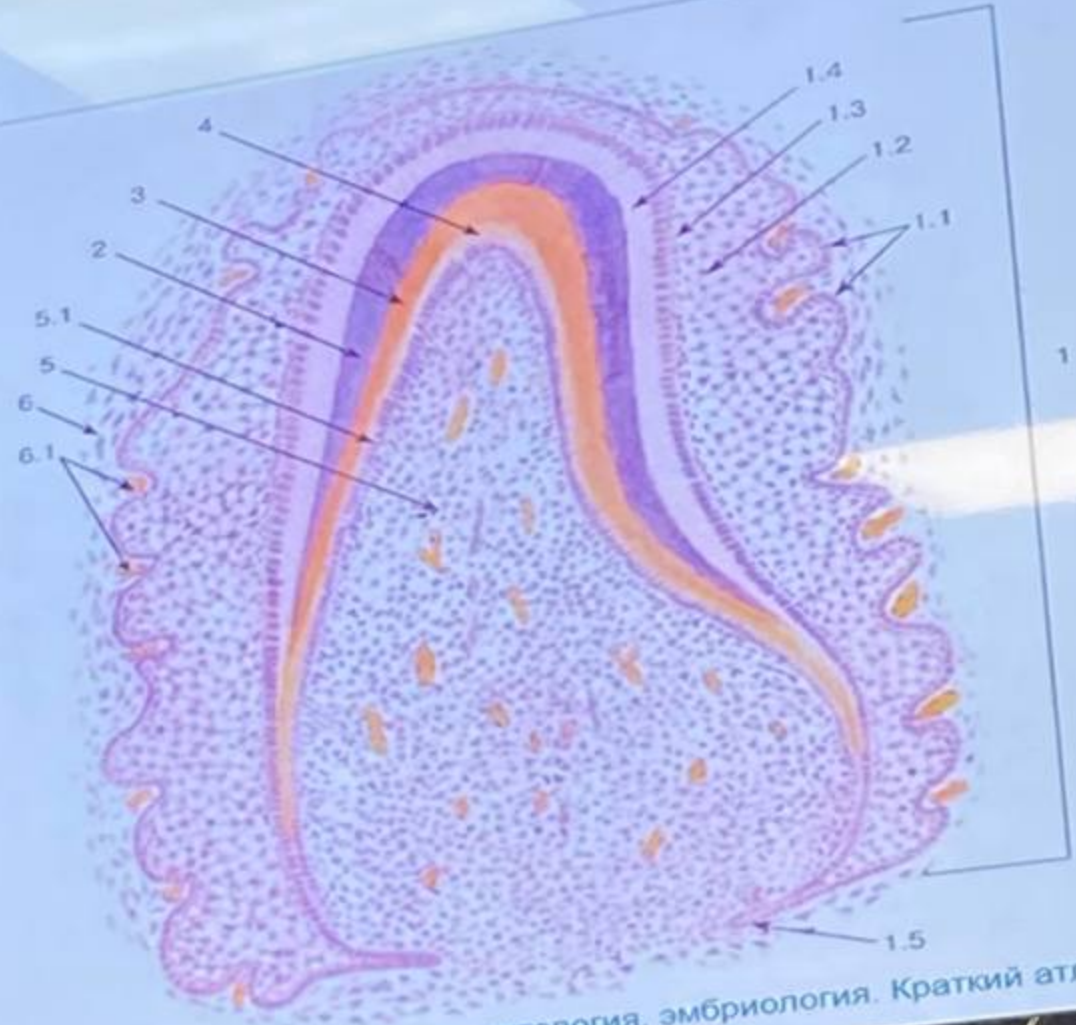

С.И. Юшканцева, В.Л. Быков, Гистология, цитология, эмбриология. Краткий атлас, 2006

Эмалевые пластинки, пучки, веретена

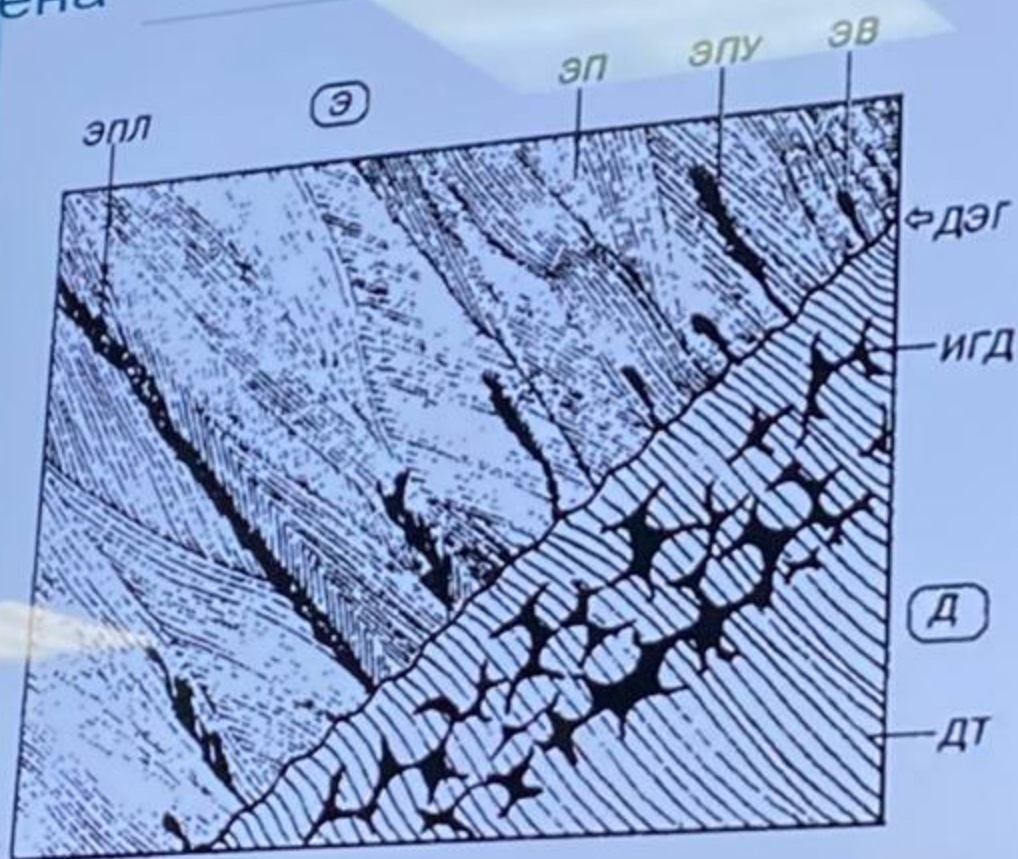

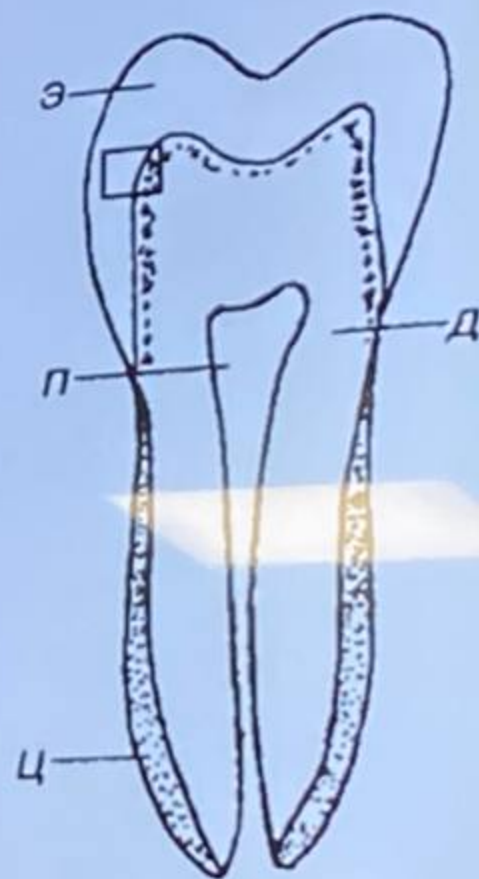

В. Л. Быков, Гистология и эмбриология органов полости рта человека, 1996

малевые веретена



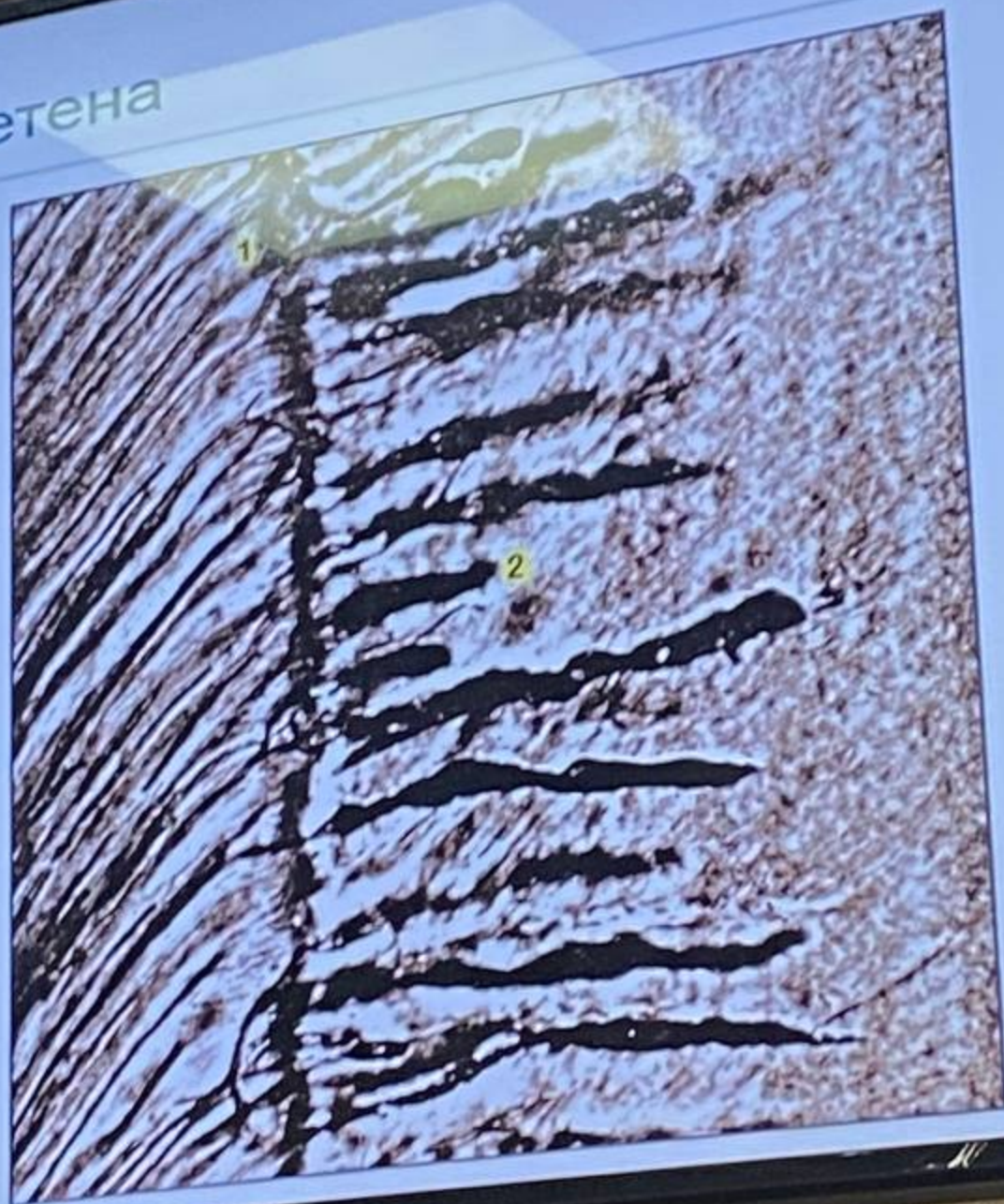

Полосы Гунтера-Шрегера и линии Ретциуса **эмали**



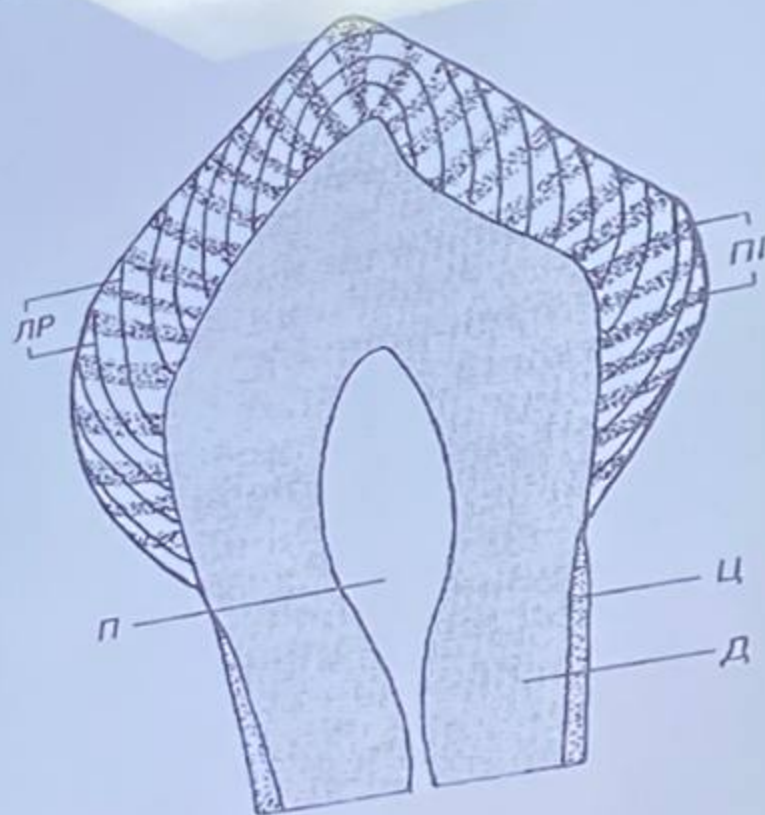

В.Л. Быков, Гистология и эмбриология органов полости рта человека, 1996

Перикиматии эмали

